



OSPEDALE POLICLINICO CASILINO
Diagnostica per Immagini e Radiologia Interventistica
Direttore Dott. Matteo Stefanini
Via Casilina, 1049 - 00169 Roma

POLICLINICO CASILINO
VERIFICA CODICE FISCALE PAZIENTE
COGNOME E NOME OPERATORE (stampatello)

data e firma

20/2/25 R/10



REGIONE
LAZIO

Roma, 14/02/2025

Paziente: LOFINO SAMUELE

Codice Fiscale LFNSML95T29H501D

Provenienza CUP

Esame

RM DEL CUORE CON MDC
RM (CINE-RM) DEL CUORE

Referto:

Indicazione: controllo in stenosi valvolare polmonare

Ventricolo Sinistro:

FE 55%

VTD 148 ml (indicizzato: 75 ml/m²)

VTS 66 ml (indicizzato: 34 ml/m²)

GS 82 ml (indicizzato: 42 ml/m²)

Massa 130 g

Ventricolo destro:

FE 55%

VTD 170 ml (indicizzato: 87 ml/m²)

VTS 78 ml (indicizzato: 40 ml/m²)

GS 92 ml (indicizzato: 47 ml/m²)

FEVG 55%

Volumi telediastolico e telesistolico indicizzati normali.

Massa miocardica indicizzata normale.

Spessore miocardico conservato.

Non alterazioni della cinetica segmentaria e globale.

Documento firmato digitalmente

Accession N°
0003241720

TSRM
GIANLUCA CAMPO

DOTT. MATTEO PRESICCE
Documento redatto il 14/02/2025 da MP

Documento validato il 14/02/2025 11:57 DOTT. MATTEO PRESICCE



OSPEDALE POLICLINICO CASILINO
Diagnostica per Immagini e Radiologia Interventistica
Direttore Dott. Matteo Stefanini
Via Casilina, 1049 - 00169 Roma



Roma, 14/02/2025
Paziente: **LOFINO SAMUELE**

Codice Fiscale **LFNSML95T29H501D**
Provenienza **CUP**

FEVD 55%

Volume telediastolico e telesistolico indicizzati normali.
Non alterazioni della cinetica segmentaria e globale.

Non alterazioni dell' intensità del segnale compatibili con edema miocardico nelle sequenze STIR.

Non dilatazioni degli atri bilateralmente.
Valvola polmonare bicuspidale con IP lieve.
Non significative altre valvulopatie.

Dopo iniezione di mezzo di contrasto:
non aree di LGE di significato patologico a carico del muscolo miocardico.

Conclusioni:

FEVS 55%. Non HVS, ne dilatazioni del VS.
FEVD 55%. Non HVD, ne dilatazioni del VD.
Non aree di LGE di significato patologico a carico del muscolo miocardico.

Si rimanda allo Specialista di riferimento.

Documento firmato digitalmente

Accession N° 0003241720
TSRM
GIANLUCA CAMPO

DOTT. MATTEO PRESICCE
Documento redatto il 14/02/2025 da MP

Documento validato il 14/02/2025 11:57 DOTT. MATTEO PRESICCE



	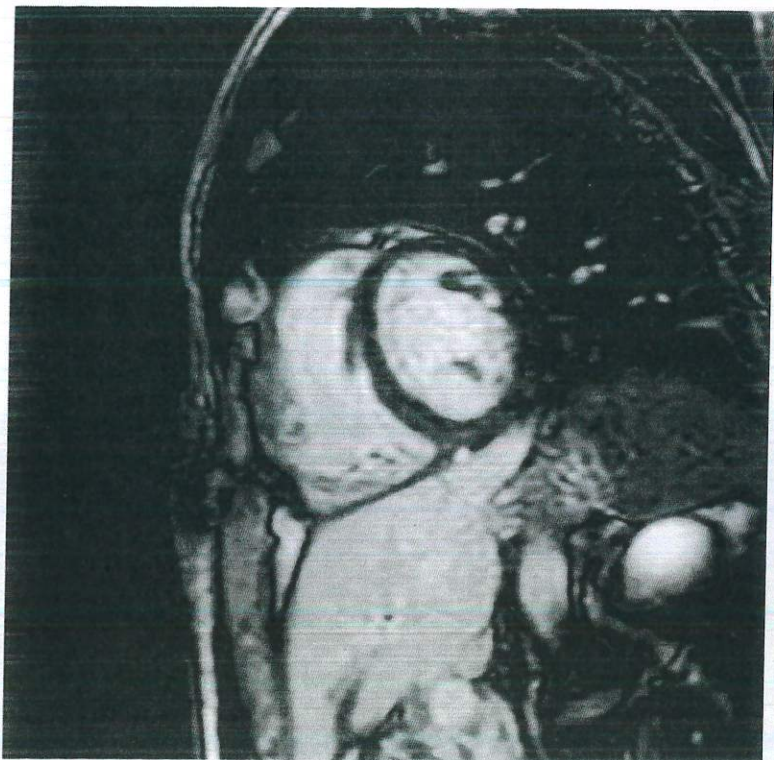 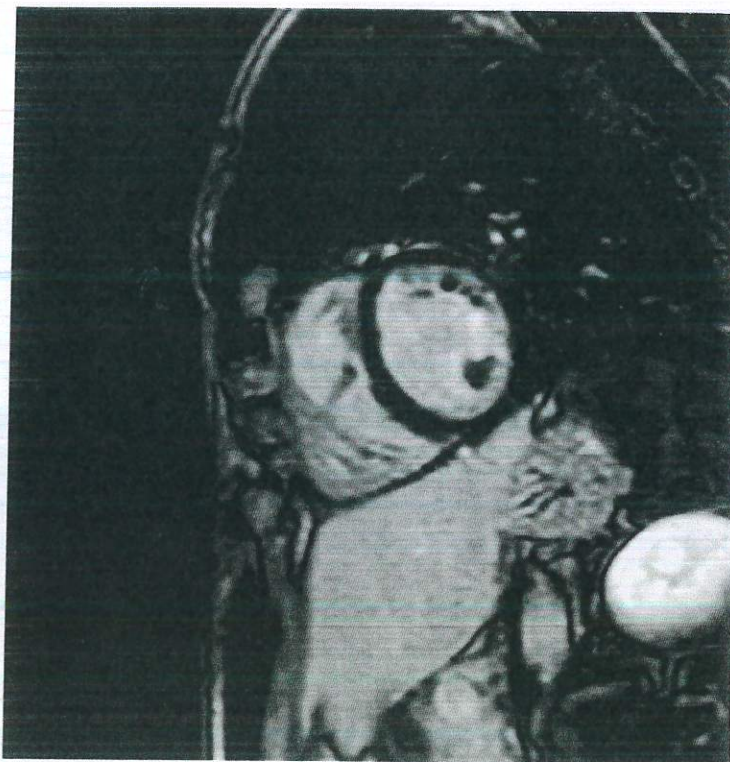 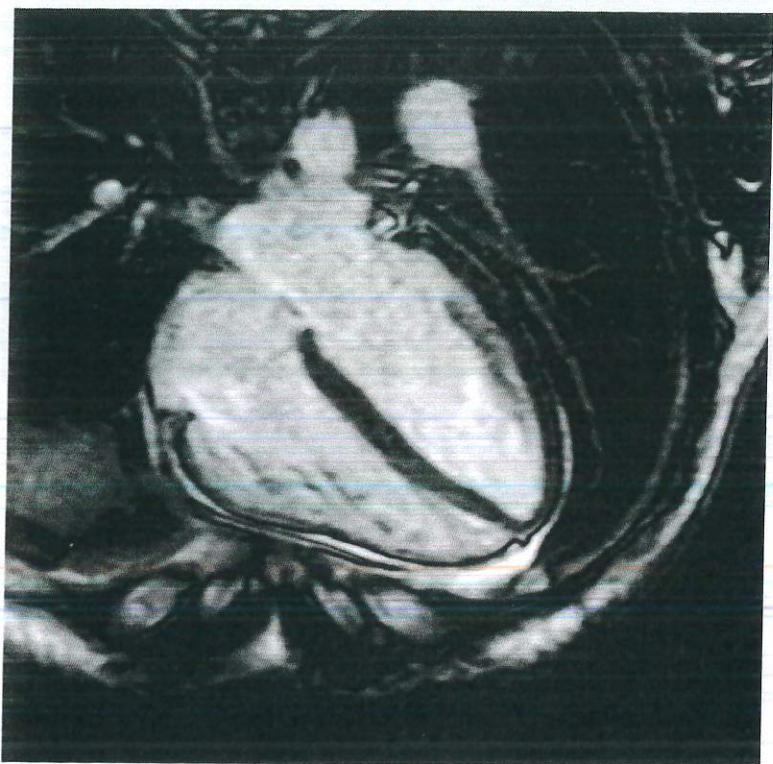 Left ventricle - results summary (Based on Simpson's method)	
	Endo Volume	Normal Values
Ejection fraction		
Stroke volume	81.6 ml	76.0 - 139.0 ml
Cardiac output	6.2 L/min	5.8 - 10.6 L/min
Stroke index		
Cardiac index	3.2 L/(min*m ²)	3.2 - 4.9 L/(min*m ²)
ED volume	147.9 ml	120.0 - 214.0 ml
ES volume	66.3 ml	37.0 - 75.0 ml
ED volume / BSA	75.3 ml/m ²	61.0 - 101.0 ml/m ²
ES volume / BSA	33.8 ml/m ²	18.0 - 35.0 ml/m ²
ED time	623.7 ms	N/A
ES time	233.8 ms	N/A
Cardiac density	1.05 gr/ml	N/A
ED wall mass	88.1 gr	74.0 - 110.0 gr
ED wall + papillary mass	129.4 gr	94.0 - 124.0 gr
ED wall mass / BSA	44.9 gr/m ²	41.0 - 54.0 gr/m ²
ED wall + papillary mass / BSA	65.7 gr/m ²	50.0 - 62.0 gr/m ²
ES wall mass	101.7 gr	N/A
ES wall + papillary mass	131.0 gr	N/A
ES wall mass / BSA	51.8 gr/m ²	N/A
ES wall + papillary mass / BSA	66.7 gr/m ²	N/A
BSA	1.96 m ² (Mosteller)	
Heart Rate	76 bpm	